Diagnóstico Radiológico

Diagnóstico do caso da edição anterior

J Bras Pneumol 2005;31(5):474.

SÍNDROME DAS UNHAS AMARELAS



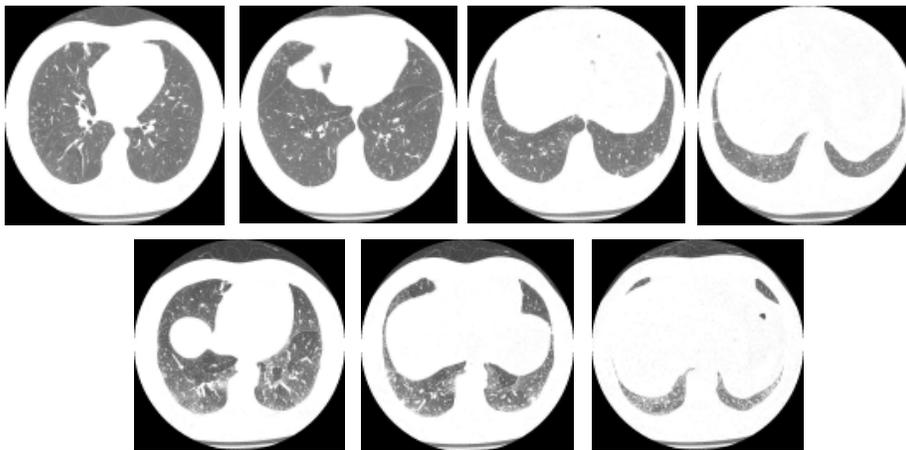

Paciente de 66 anos com história de linfedema crônico dos membros inferiores, associado a pneumonias e derrames pleurais de repetição. Apresenta quadro de tosse crônica com expectoração clara, mais abundante pela manhã.

COMENTÁRIOS

Síndrome das unhas amarelas é uma doença rara caracterizada pela combinação de linfedema dos membros inferiores (80%), pneumonias recorrentes e bronquiectasias, derrames pleurais (36%), por vezes quilosos, e unhas amarelas (89%).

A etiologia desta doença é desconhecida e a ocorrência familiar rara. Acredita-se que o linfedema, assim como a alteração das unhas e os derrames pleurais sejam secundários a falhas no desenvolvimento dos canais linfáticos (hipoplasias e dilatações).

As bronquiectasias são mais comuns nos lobos inferiores, podendo estar associadas a impactações mucóides (como no caso ilustrado), e sua etiologia provavelmente se relaciona a infecções de repetição.

DANY JASINOWODOLINSKI; GILBERTO SZARF;
NESTOR L MÜLLER

Centro de Medicina Diagnóstica Fleury, São Paulo (SP) Brasil; Universidade Federal de São Paulo - UNIFESP - São Paulo (SP) Brasil; University of British Columbia, Vancouver, BC, Canadá.

REFERÊNCIAS

1. Moorjani N, Winter RJ, Yigsaw YA, Maiwand MO. Pleural effusion in yellow nail syndrome: treatment with bilateral pleuro-peritoneal shunts. *Respiration*. 2004;71(3):298.
2. Tanaka E, Matsumoto K, Shindo T, Taguchi Y. Implantation of a pleurovenous shunt for massive chylothorax in a patient with yellow nail syndrome. *Thorax*. 2005;60(3):254-5.
3. Alkadhi H, Wildermuth S, Russi EW, Boehm T. Yellow nail syndrome. *Respiration*. 2005;72(2):197.
4. Wiggins J, Strickland B, Chung KF. Detection of bronchiectasis by high-resolution computed tomography in the yellow nail syndrome. *Clin Radiol* 1991;43(6):377-9.
5. Norkild P, Kromann-Andersen H, Struve-Christensen E. Yellow nail syndrome-the triad of yellow nails, lymphedema and pleural effusions. *Acta Med Scand* 219:221-7.
6. Strickland J, Chung K. Detection of bronchiectasis by high-resolution computed tomography in the yellow nail syndrome. *Clin Radiol* 43(6):377-9.

ACERTADORES DO CASO DE SETEMBRO OUTUBRO DE 2005

Adriano Rieger - Hospital Santa Catarina - Florianópolis - SC
Caio Júlio César dos Santos Fernandes - Universidade de São Paulo - São Paulo - SP
Carlos Alberto de Castro Pereira - Universidade Federal de São Paulo - São Paulo - SP
Carlos Marcelo Borges Santiago - Santa Casa de Misericórdia - Barretos - SP
Célio de Deus Simões - Policlínica Mara - Patos de Minas - MG
Cesar Higa Nomura - Massachusetts General Hospital - Boston - Estados Unidos
Cristian Cremones Vogas - Hospital Universitario Sul Fluminense - Vassouras - RJ
Edgar Fiss - Faculdade de Medicina de Pelotas - Pelotas - RS
Edson Garrido dos Santos Jacinto - Universidade Federal do Maranhão - São Luis - MA
Eduardo Rodrigues Martins Lima - Universidade Federal do Maranhão - São Luis - MA
Eduardo Walker Zettler - Pontifícia Universidade Católica do Rio Grande do Sul - Porto Alegre - RS
Elza Maria Figueiras Pedreira de Cerqueira - Universidade de Campinas - Campinas - SP
Francisco da Silva Maciel Junior - Universidade Federal do Espírito Santo - Vitória - ES
Heloisa Glass - Universidade Católica de Brasília - Brasília - DF
Jorge Luiz Zimmermann - Espaço Vital Clínica Médica - Itajaí - SC
Kennedy Kirk - Universidade Estadual do Rio de Janeiro - Rio de Janeiro - RJ
Leandro Antônio Gritti - Hospital de Caridade de Erechim - Erechim - RS
Lilian Pinto de Azevedo Oliveira - Samer Hospital - Resende - RJ
Luiz Carlos Corrêa da Silva - Pavilhão Pereira Filho - Santa Casa - Porto Alegre - RS
Luiz Homsy - Faculdade de Medicina de São José do Rio Preto - São José do Rio Preto - SP
Marcelo Alcântara Holanda - Hospital Universitário Walter Cantídio - Fortaleza - CE
Marcelo Chalhoub - Escola Bahiana de Medicina e Saúde Pública - Salvador - BA
Munira Martins de Oliveira - Hospital Júlia Kubitschek - Belo Horizonte - MG
Rene Agustin Flores Franco - Hospital General de México - Chihuahua - México
Ricardo Delduque - Hospital Emilio Carlos - Catanduva - SP
Roberto Saraiva da Silva - Família e Saúde - Belém - PA
Rogério Antonio Silva - Instituto de Doenças do Tórax - Rio de Janeiro - RJ
Rogério Lima Duarte - Hospital Emilio Carlos - Catanduva - SP
Ronaldo Adib Kairalla - Universidade de São Paulo - São Paulo - SP
Rosalvo Abreu - Hospital Santa Izabel - Salvador - BA
Suzete Mendes - Hospital Regional de Taguatinga - Brasília - DF
Virgílio Alexandre Nunes de Aguiar - Universidade Metropolitana de Santos - Santos - SP
Wagner Malheiros - Diagnóstico e Imagem - Juiná - MT
Wilson Assammi - Diagnóstico e Imagem - Juiná - MT