

**PSEUDOANEURISMA      ARTÉRIA      FEMORAL      PÓS-ANGIOPLASTIA  
PERCUTÂNEA      DE      ARTÉRIA      RENAL**



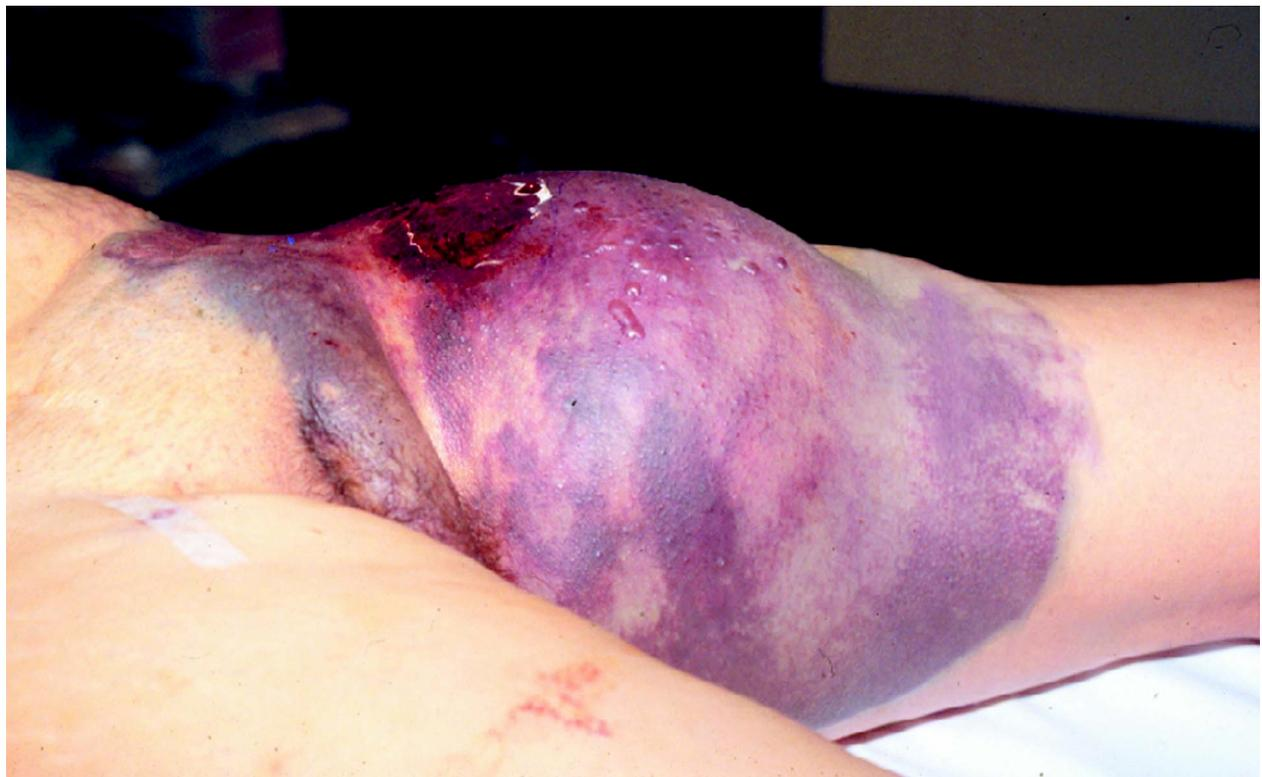

Este volumoso pseudoaneurisma de artéria femoral, com estiramento de pele e formação de bolhas, ocorreu após uma angioplastia percutânea de artéria renal por estenose e hipertensão renovascular. O hematoma ocorreu cerca de 90 minutos após a intervenção, com a paciente já no quarto. Pseudoaneurisma com hematoma desta magnitude deve ser imediatamente removido e a artéria suturada. Pseudoaneurismas menores podem ser tratados pela compressão direcionada pelo transdutor de ultra-som, evitando muitas vezes o tratamento cirúrgico.

**LUIZ FRANCISCO POLI DE FIGUEIREDO  
NEWTON BARROS JR**

**DISCIPLINA DE CIRURGIA VASCULAR – UNIVERSIDADE FEDERAL DE SÃO PAULO – ESCOLA PAULISTA DE MEDICINA – SÃO PAULO - SP**