

Imagens em Hematologia Clínica

Linfoma ocular primário

Primary ocular lymphoema

Paulo A. Zola

Lilian Piron-Ruiz

Octávio Ricci

Fotos: Geraldo Batista da Silva Reg HB = 10 65892



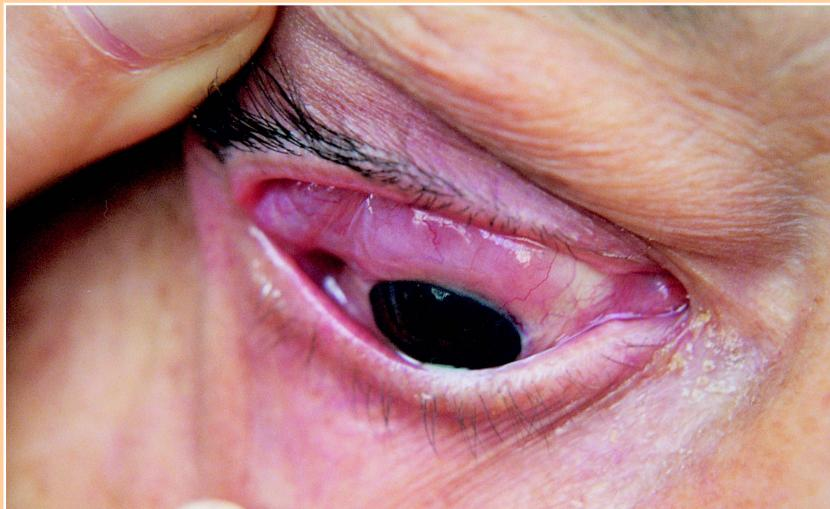

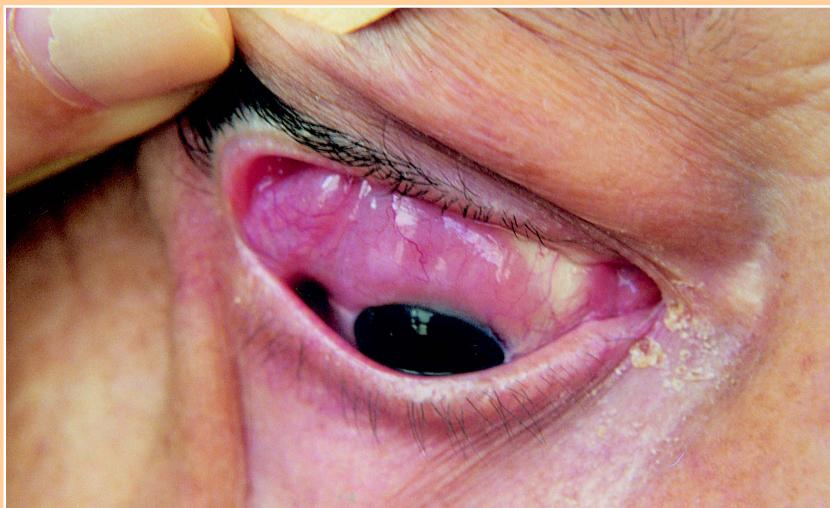

Linfoma ocular: LNH difuso de grandes células não clivadas de imunofenótipo B
(CD 20+, CD 43-, CD5-, CD 23-, EMA-, KAPPA-, LAMBDA-)

Hemocentro de São José do Rio Preto, SP. Hospital de Base de São José do Rio Preto, SP.