

## Patela de Dupla Camada: Definição Diagnóstica na Doença de Fairbank

### *Double-Layered Patella: Diagnosis Definition in Fairbank Disease*

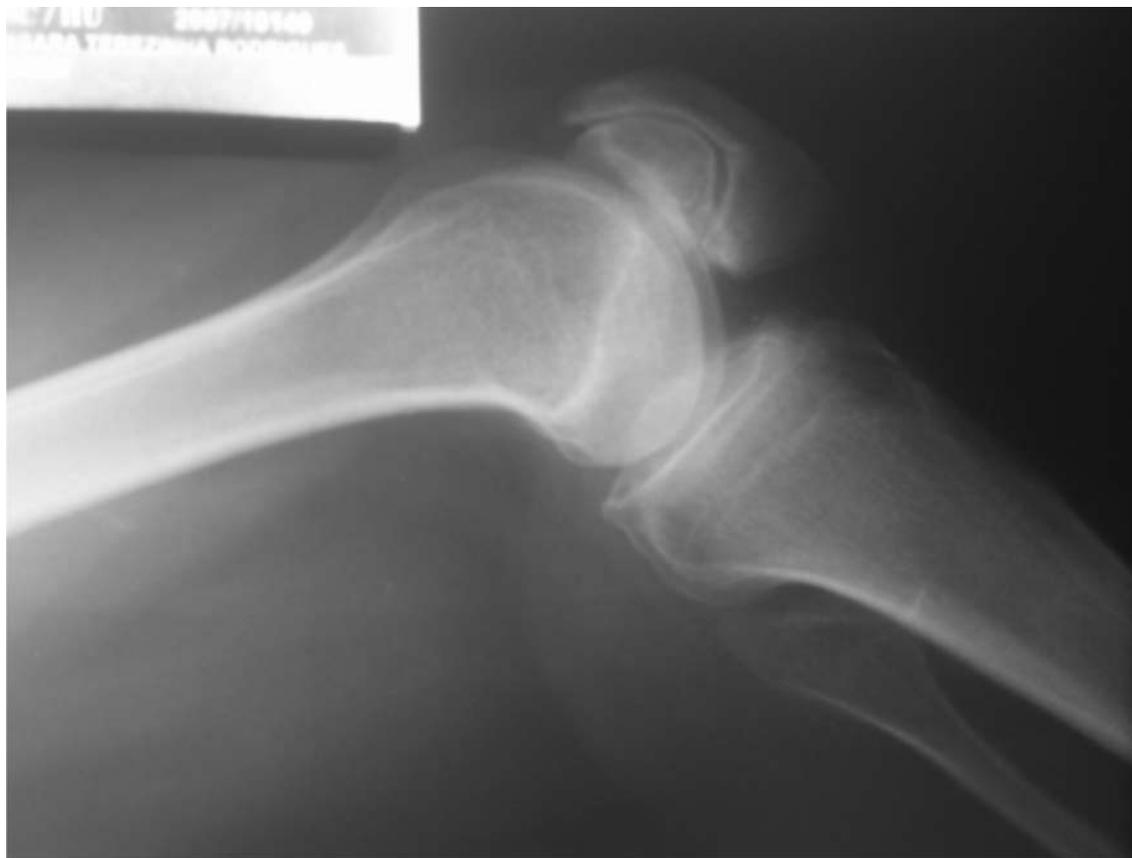

Figura 1 - Patela de Dupla Camada.

Paciente feminina, 26 anos, encaminhada para investigação de osteoartrite de quadril. Ao exame físico apresentava: baixa estatura, encurtamento dos membros e aumento do volume das articulações interfalangeanas das mãos e dos pés e metacarpofalangeanas. Nas radiografias, observamos ossos metacarpais, metatarsais e falanges com epífises de diâmetro transversal maior que o habitual e superfícies subcondrais irregulares. Nos quadris, as epífises femorais tinham superfícies subcondrais irregulares e de diâmetro transversal maior que o habitual, além de esclerose e formação cística subcondral nos acetábulos. Nas patelas, notamos a presença da patela de dupla camada (tipo incomum de patela anômala). Embora a descrição da patela de dupla camada na doença de Fairbank seja infreqüente, sua real incidência não é conhecida já que esta anomalia só pode ser vista nas radiografias em perfil. No entanto, essa anomalia nunca foi descrita em outras displasias, ou isoladamente, tornando esse achado patognomônico da doença.

*Caso encaminhado por Sonia Cristina de M. S. Fialho, Adriana F. Zimmermann, Gláucio RW Castro e Ivânio A. Pereira do Núcleo de Reumatologia do Hospital Universitário da Universidade Federal de Santa Catarina, Campus Universitário, Trindade, 88040-970, Florianópolis, SC, e-mail: fialhoson@gmail.com*