

Aneurisma Gigante Ventricular Esquerdo

Giant Left Ventricular Aneurysm

Sait Demirkol¹ e Uygur Cagdas Yuksel²

Malatya Army District Hospital¹; Sarikamis Army District Hospital² - Turkey

Uma paciente do sexo feminino de 68 anos, com aneurisma gigante ventricular esquerdo causado por extenso infarto do miocárdio prévio, veio ao nosso ambulatório, queixando-se de falta de ar. O diâmetro mediolateral do aneurisma era de 72 mm, o que é muito maior do que o ventrículo em si (Figura 1). A fração de ejeção do ventrículo esquerdo era de

35%. A paciente tinha um histórico de uso de altas doses de anti-inflamatórios não-esteroides devido à sua artrite crônica, o que pode ter possivelmente contribuído para a expansão do seu grande aneurisma. A presença de hipertensão e o uso de esteroides e anti-inflamatórios não-esteroides podem promover a formação de aneurismas.

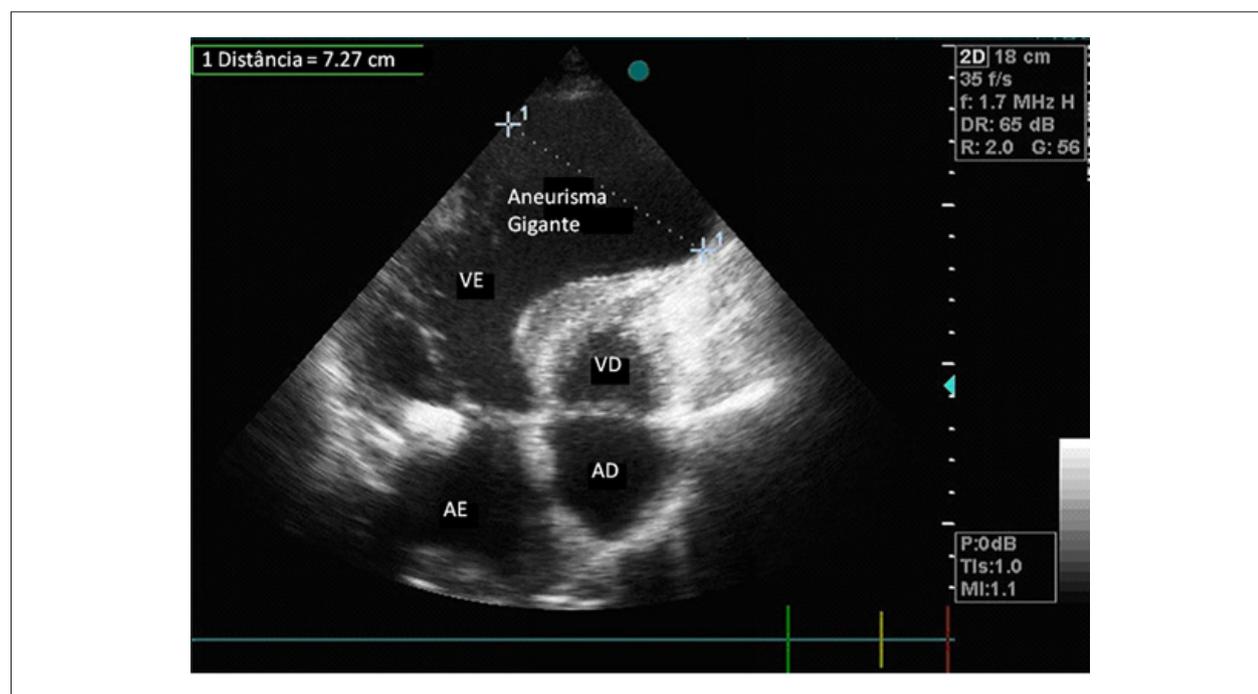

Fig. 1 - Aneurisma gigante do VE causado por um extenso infarto do miocárdio cicatrizado; AE - átrio esquerdo; VE - ventrículo esquerdo; AD - átrio direito; VD - ventrículo direito.

Palavras-chave

Aneurisma, infarto do miocárdio.

Correspondência: Sait Demirkol •

Malatya Army District Hospital - Malatya 44080 - Turkey
E-mail: saitemirkol@yahoo.com

Artigo recebido em 15/05/09; artigo revisado recebido em 21/08/09; aceito em 27/08/09.