



Fig. 1 – Fístula entero-cutânea (caso 1)



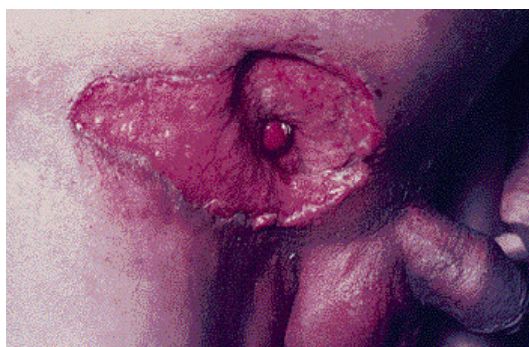

Fig. 3 – Fístula entero-cutânea (caso 2)



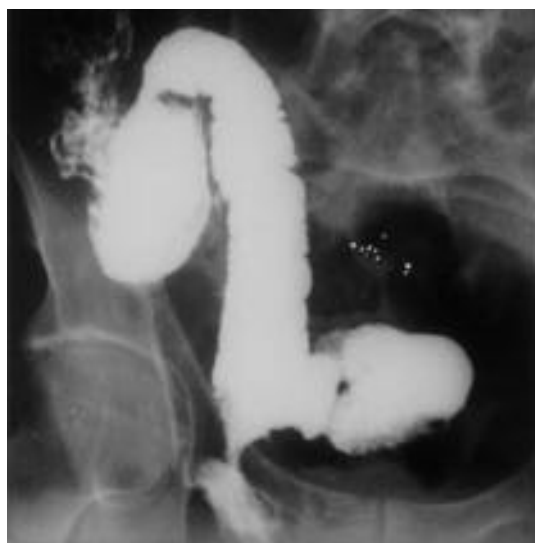

Fig. 2 – Fistulografia (caso 1)



Fig. 4 – Fistulografia (caso 2)

Dois casos de hérnia inguinal estrangulada que, por demora em procurar atendimento médico, abscederam e drenaram para o exterior caracterizando uma "fístula intestinal externa" (hérnia de Richter), sem repercussão abdominal. Foram operados com cura definitiva.

FARES RAHAL
CARLOS ALBERTO MALHEIROS
FRANCISCO CÉSAR MARTINS RODRIGUES
DEPARTAMENTO DE CIRURGIA
FACULDADE DE CIÊNCIAS MÉDICAS DA SANTA CASA DE SÃO PAULO