

ESPAÇO IMAGEM

IMAGE SITE

Responsável: Manoel Barros Bértolo



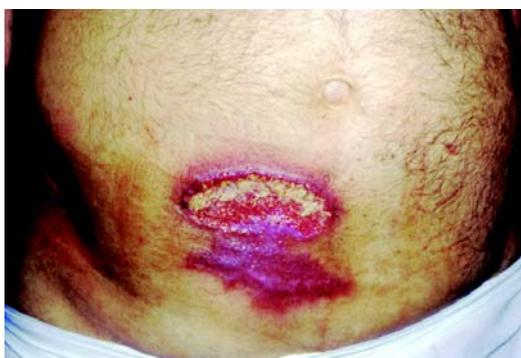

FIGURA 1 – Pioderma gangrenoso em abdome. SPS, sexo masculino, 53a, AR – 25 anos de evolução. FR+



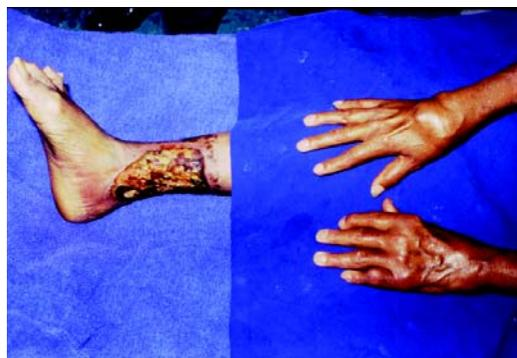

FIGURA 2 – Úlcera em MID e artrite em mãos. MAS, sexo feminino, 48a, AR – 28 anos de evolução. soro-

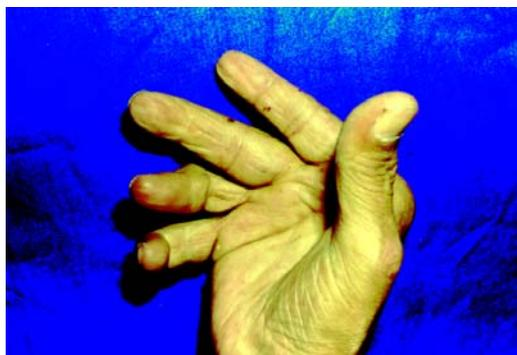

FIGURA 3 – Vasculite periungueal. AS, sexo masculino, 52a, AR – 18 anos de evolução. FR+

Serviço de Reumatologia do Hospital das Clínicas da Faculdade de Medicina da Universidade de São Paulo (FMUSP).