# Diagnóstico Radiológico

Perguntamos: Qual o diagnóstico?

Homem de 56 anos  
Tosse crônica e infecções de repetição



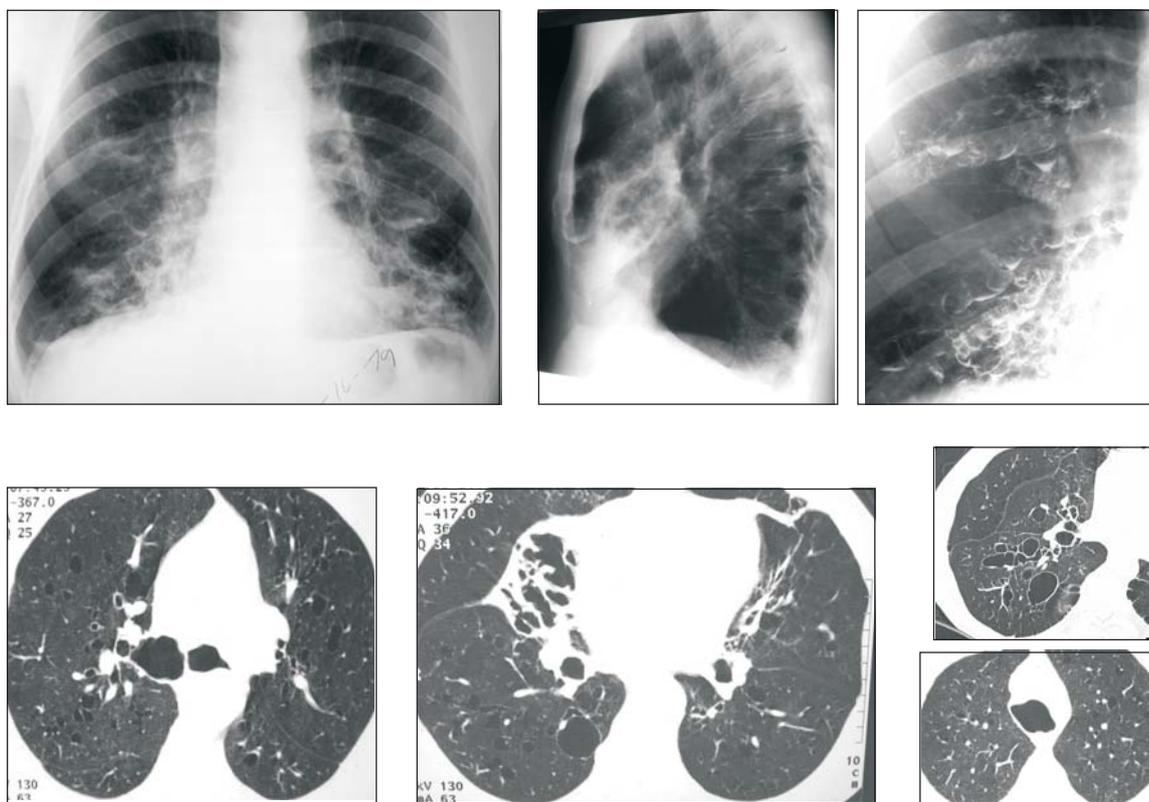

MARCOS IKAWA, GUSTAVO S. P. MEIRELLES, DANY JASINOWODOLINSKI, NESTOR MÜLLER  
Departamento de Diagnóstico por Imagem da UNIFESP,  
Department of Radiology, Vancouver General Hospital, University of British Columbia

O objetivo desta seção é estimular uma abordagem para o diagnóstico baseado em informações clínicas e radiológicas. Nós convidamos todos os leitores a participar.

Você pode mandar a sua opinião preenchendo um formulário no site [www.jornaldepneumologia.com.br](http://www.jornaldepneumologia.com.br) ou através do e-mail [jpneumo@terra.com.br](mailto:jpneumo@terra.com.br). Não esqueça de identificar o nome completo e instituição a que está vinculado. Publicamos os nomes de quem acertar o diagnóstico. As imagens mostradas são as mais importantes para o diagnóstico. O diagnóstico desse caso será publicado no próximo número do Jornal.