Diagnóstico Radiológico

Perguntamos: Qual o diagnóstico?

DANY JASINOWODOLINSKI¹, ANA PAULA KLAUTAU LEITE², NESTOR L MÜLLER³

Paciente de 64 anos, com história de emagrecimento e dispnéia progressiva há 6 meses. Relata ainda adinamia e febre intermitente de 38 °C neste período



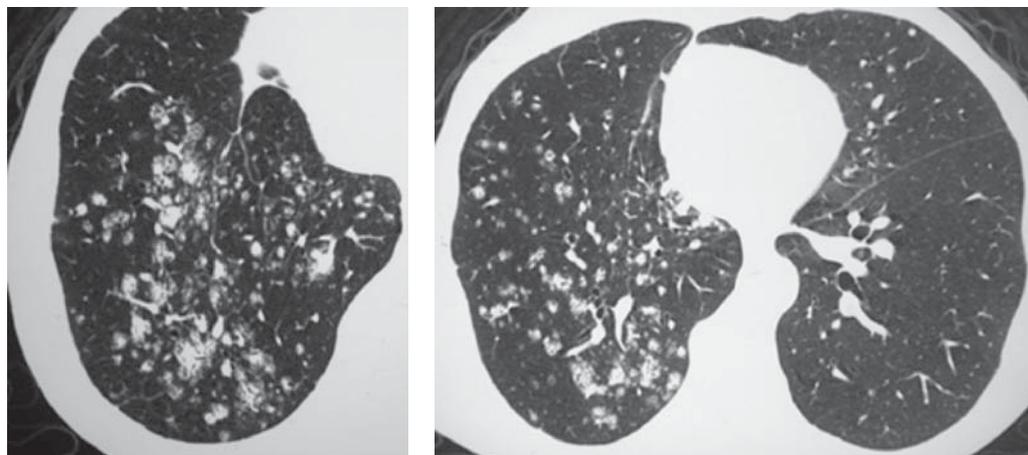

O objetivo desta seção é estimular uma abordagem para o diagnóstico baseado em informações clínicas e radiológicas. Convidamos todos os leitores a participar.

Você pode mandar a sua opinião preenchendo formulário no site www.jornaldepneumologia.com.br ou através do e-mail jpneumo@terra.com.br. Não esqueça de identificar o nome completo e instituição a que está vinculado. Publicamos os nomes de quem acertar o diagnóstico. As imagens mostradas são as mais importantes para o diagnóstico. O diagnóstico deste caso será publicado no próximo número do Jornal.

-
1. Médico Radiologista do Centro de Medicina Diagnóstica Fleury, São Paulo (SP) Brasil
 2. Residente do Departamento de Diagnóstico por Imagem da Universidade Federal de São Paulo - UNIFESP - São Paulo (SP) Brasil.
 3. Professor Catedrático de Radiologia da University of British Columbia, Vancouver, BC, Canadá.