

# Diagnóstico Radiológico

**Perguntamos: Qual o diagnóstico?**

Gilberto Szarf<sup>1</sup>, Dany Jasinowodolinsky<sup>2</sup>, Nestor L. Müller<sup>3</sup>

Mulher, 56 anos, abaulamento indolor na região dorsal direita, sem sinais flogísticos, percebido no último ano.



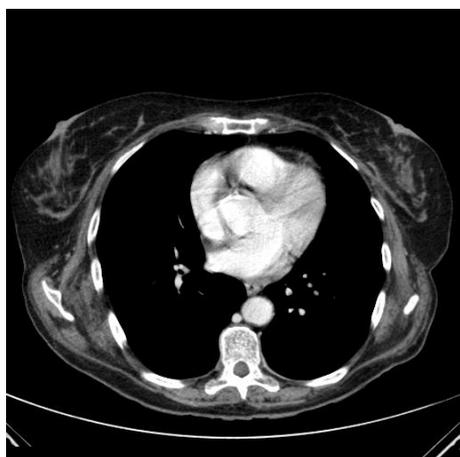

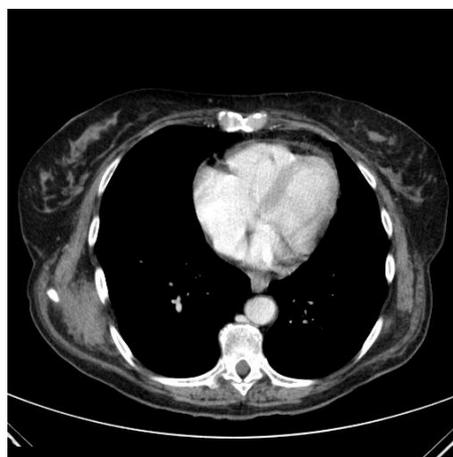

O objetivo desta seção é estimular uma abordagem para o diagnóstico baseado em informações clínicas e radiológicas. Convidamos todos os leitores a participar.

Você pode mandar a sua opinião preenchendo formulário no site [www.jornaldepneumologia.com.br](http://www.jornaldepneumologia.com.br) ou através do e-mail [jpneumo@terra.com.br](mailto:jpneumo@terra.com.br). Não esqueça de identificar o nome completo e instituição a que está vinculado. Publicamos os nomes de quem acertar o diagnóstico. As imagens mostradas são as mais importantes para o diagnóstico. O diagnóstico deste caso será publicado no próximo número do Jornal.

---

1. Doutor em Medicina pela Universidade Federal de São Paulo - UNIFESP - São Paulo (SP) Brasil.

2. Médico Radiologista do Centro de Medicina Diagnóstica Fleury - São Paulo (SP) Brasil.

3. Professor Catedrático de Radiologia da University of British Columbia - Vancouver, BC, Canadá.