

## Doença Cardíaca Carcinoide

### *Carcinoid Heart Disease*

*Sameer Chadha, Ankur Lodha, Vijay Shetty, Adnan Sadiq, Gerald Hollander, Jacob Shani*

*Maimonides Medical Center, USA*

Homem de 35 anos de idade, com histórico de tumor carcinoide ileal apresentado ao nosso departamento de emergência com edema pedal bilateral. O exame físico foi significativo para distensão da veia jugular e sopro holossistólico na borda inferior esquerda do esterno. O ecocardiograma revelou folhetos da válvula tricúspide espessados, retraídos e totalmente imóveis (Figura 1), (Vídeo 1) que não conseguiram

se aderir na sístole, resultando em insuficiência tricúspide importante. A válvula pulmonar também foi afetada levando a insuficiência pulmonar importante, mas não houve envolvimento do lado esquerdo valvular. Foi feito diagnóstico de Doença Cardíaca Carcinoide e o paciente foi submetido a substituição da valva tricúspide e pulmonar, com sucesso.



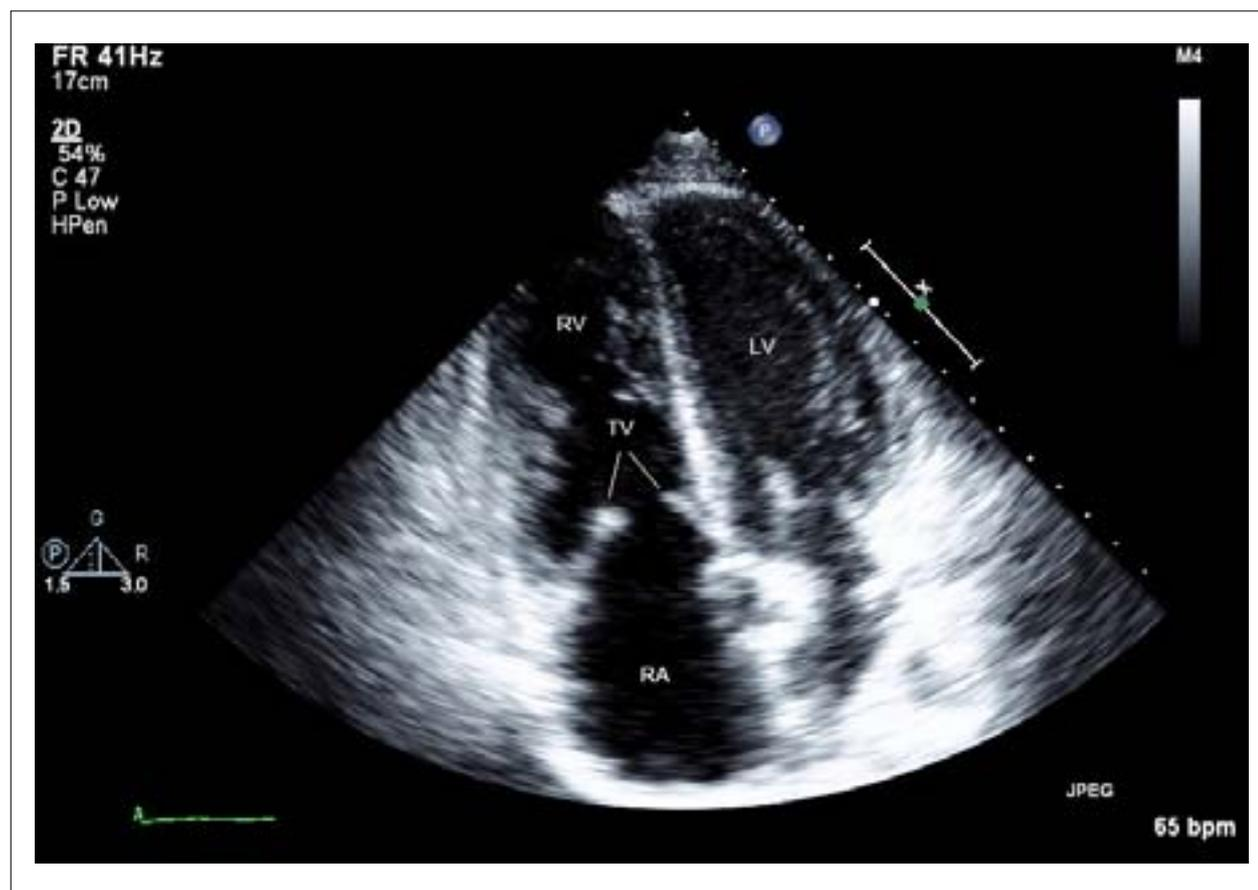

**Figura 1** - Vista apical de quatro câmaras mostrando folhetos da válvula tricúspide espessados, retraídos e totalmente imóveis.

### Palavras-chave

Doença Cardíaca Carcinoide; Estenose da valva tricúspide; Estenose da valva pulmonar.

#### Correspondência: Sameer Chadha •

950 49TH ST, APT 7E, 11219-2950, Brooklyn – USA

E-mail: sameer\_n\_heart@yahoo.co.in, sameerchadhamamc@gmail.com

Artigo recebido em 08/07/12; revisado em 12/09/12; aceito em 12/09/12.



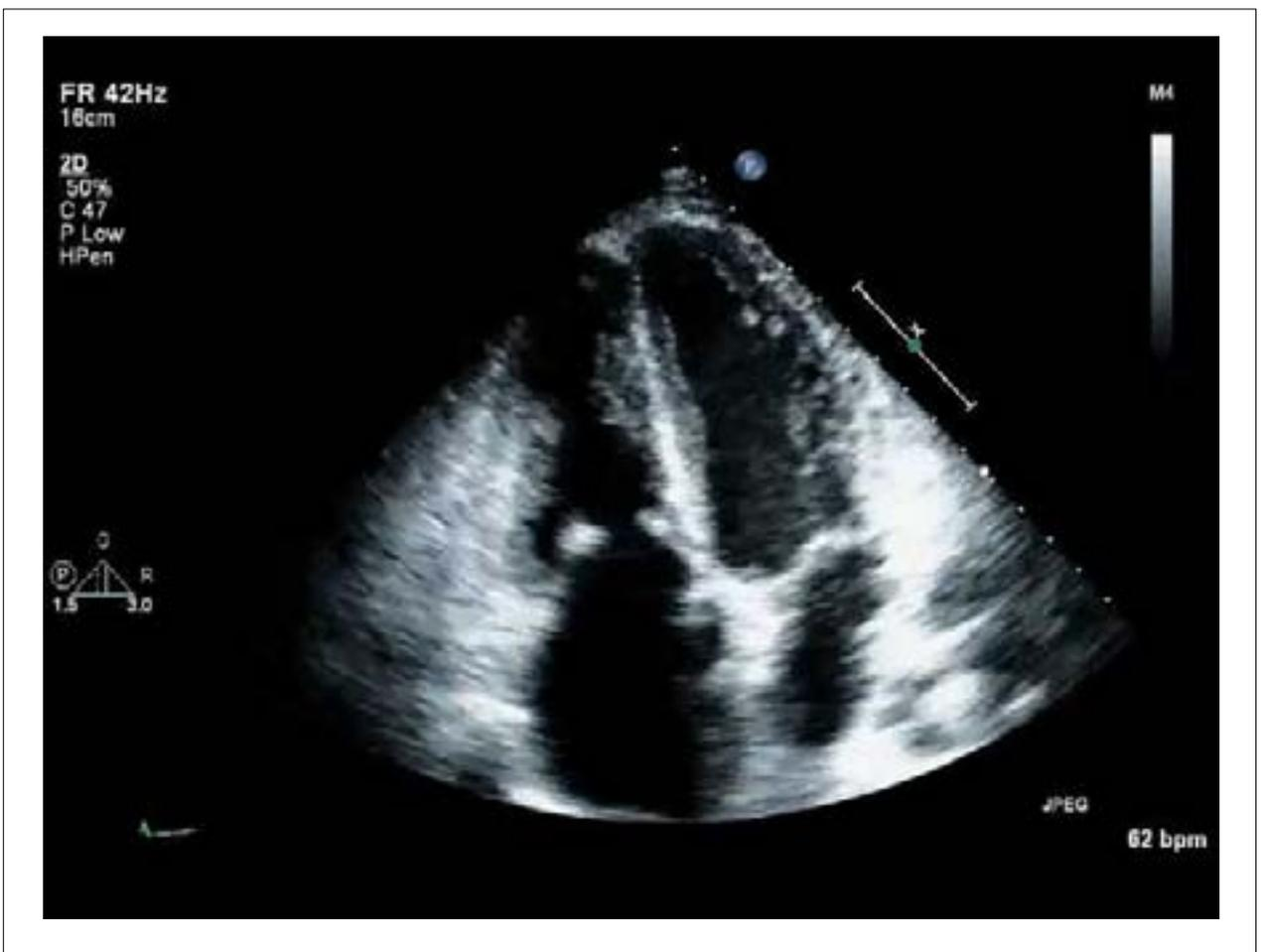

**Vídeo 1** (clique na imagem para ver o vídeo) - Vista apical de quatro câmaras mostrando folhetos da válvula tricúspide espessados, retraídos e totalmente imóveis.