

Edição de dezembro / 05, volume 85 (nº 6)

Correlação Clínico-Radiográfica – “Caso 3/2005 – Homem de 26 anos com defeito parcial do septo atrioventricular com estenose pulmonar moderada”:

- Na pág. 444, considerar na figura 1 a legenda abaixo:



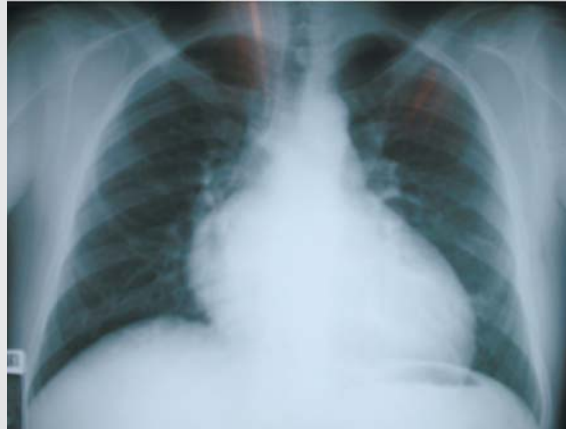

Fig. 1 - Radiografia de tórax mostra aumento do átrio direito e do ventrículo esquerdo, decorrência da comunicação interatrial e insuficiência mitral. A trama vascular pulmonar discretamente aumentada em presença de arco médio escavado salienta a possível associação com estenose pulmonar