ERRATA

Edição de Março e Abril de 2018, vol. 31(2), pág. 183

No artigo “Cardiomiopatia da Doença de Chagas”, com número de DOI: 10.5935/2359-4802.20180011, publicado no periódico International Journal of Cardiovascular Sciences, 2018;31(2)173-189, na página: 183 na Figura 5 – Imagens de Realce Tardio onde a fibrose pode ser visibilizada como a área branca inserida no músculo (escuro), indicadas pelas setas. Painel esquerdo observa-se pequena área mesomiocárdica em parede lateral do ventrículo esquerdo em uma imagem de quatro câmaras. Painel direito evidencia extenso acometimento transmural em parede póstero-lateral.

Onde se lia:



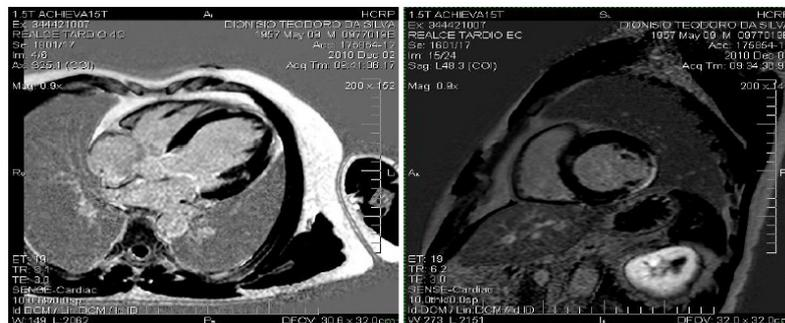

Leia-se:

