Diagnóstico Radiológico

Perguntamos: qual o diagnóstico?

HOMEM 43 ANOS

- ASMÁTICO, COM DISPNEIA PROGRESSIVA. • FUNÇÃO CARDÍACA NORMAL.



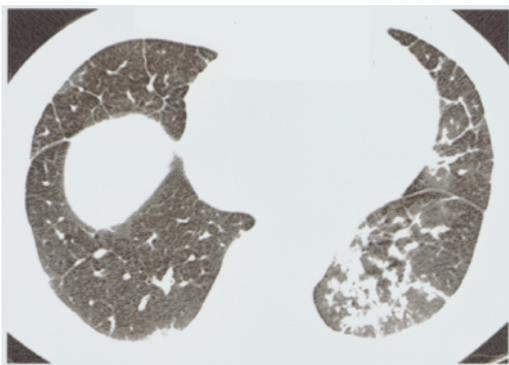

Isabela Silva, Nestor L. Müller,
Department of Radiology, Vancouver General Hospital,
University of British Columbia, 899 W. 12th Avenue, Vancouver, BC, Canada V5Z 1M9
Tel: (604) 875-4111 ext. 63711 Fax: (604) 875-4723. e-mail: nmuller@vanhosp.bc.ca

O objetivo desta seção é estimular uma abordagem para o diagnóstico baseado em informações clínicas e radiológicas. Nós convidamos todos os leitores a participar.

Você pode mandar a sua opinião preenchendo um formulário no site www.jornaldepneumologia.com.br ou através do e-mail jpneumo@terra.com.br. Não esqueça de identificar-se com o nome completo e instituição a que está vinculado. Publicamos os nomes de quem acertar o diagnóstico. As imagens mostradas são as mais importantes para o diagnóstico. O diagnóstico desse caso será publicado no próximo número do Jornal.